 SELÇUK ÜNİVERSİTESİ	TOMOGRAFİ İSTEK FORMU			  SELÇUK ÜNİVERSİTESİ DİŞ HEKİMLİĞİ FAKÜLTESİ
Kodu RG.FR.106	Yayın Tarihi 05.01.2018	Revizyon No 1	Revizyon Tarihi 29.05.2024	Sayfa No / Sayfa Sayısı 1/1

Hastanın T.C. Nosu:		Telefon:	
Hastanın Adı / Soyadı:		Tarih:	
KESİT KALINLIĞI SAĞ SOL			
☐ 1 mm	8 7 6 5 4	3 2 1 1 2 3	4 5 6 7 8
☐ 2 mm			
☐ mm	8 7 6 5 4	3 2 1 1 2 3	4 5 6 7 8
1. BÖLGE		2. BÖLGE	3. BÖLGE
ÜST ÇENE (UPPER JAW)	☐	Tek Çene	☐ Bölgesel
ALT ÇENE (LOWER JAW)	☐	Tek Çene	☐ Bölgesel
TME	☐	Sağ	☐ Sol

☐ **Volumetrik Tomografi**



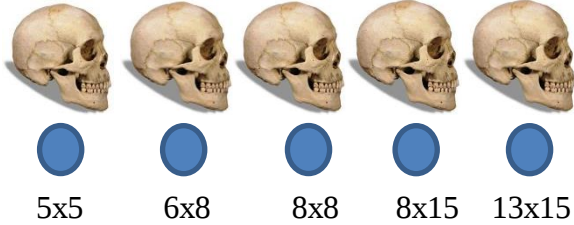

☐ **Multi Slice panoramik (5'li)**

☐ **Low Dose Tomografi (LTD)**

Patentli low dose Technology TM (LTD) ile yaklaşık bir panoramik dozunda tüm maksillafasiyal (13x15) alanın görüntülenmesi sağlanabilmektedir.

☐ **Endo Mode**

Not:

Hekim Adı Soyadı/Kaşe/imza